

BULLETIN DE L'OMG

Cas clinique DRC

© SFMG - février 2010

UN PATIENT INQUIET POUR SES ONGLES...

Après avoir vu la campagne télévisée, largement [relayée sur l'internet](#) M. Y.Charles, 32 ans ans, vous consulte, car il est incontestablement victime d'une « attaque de champignons sur les ongles des ses gros orteils ». Docteur, il me faut une ordonnance pour éradiquer ces champignons !

Vous examinez les pieds de ce patient que vous connaissez bien : A l'issue d'un examen soigneux, sous la lampe d'examen, c'est une certitude : les espaces interdigitaux sont sains, pas de signe d'intertrigo. En revanche, effectivement, les ongles des gros orteils sont épaissis, blanchâtres, décollés, avec une onycholyse.



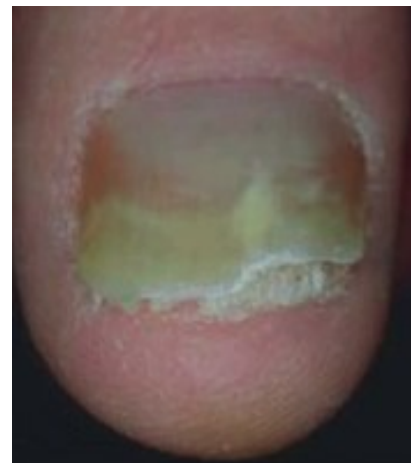

Quel résultat de consultation relevez-vous ?

QUE PROPOSE LE DRC ?

Le 1^{er} résultat de consultation qui vient à l'esprit de la plupart des médecins est MYCOSE UNGUEALE. D'ailleurs, la plupart des médecins, devant ce tableau clinique prescrivent un traitement topique antimycosique.

MYCOSE UNGUEALE (D, N) CODE CIM 10 : B53.1
++++ ATTEINTE MYCOSIQUE DE L'ONGLE
++++ CONFIRMÉE PAR EXAMEN COMPLÉMENTAIRE
 ++1 | LEVURE
 ++1 | DERMATOPHYTE
 + - récidence

Nous constatons que, pour avoir le droit de saisir ce résultat de consultation, il est indispensable de disposer d'un prélèvement confirmant l'atteinte mycosique de l'ongle, ce qui n'est pas le cas de notre patiente.

Un coup d'œil à la rubrique VOIR AUSSI du Dictionnaire, nous indique qu'un résultat de consultation proche est disponible : ONGLE (PATHOLOGIE DE)

ONGLE (PATHOLOGIE DE) (B, N) CODE CIM 10 : L60.9
++1 | ANOMALIE(S) DE L'ONGLE
++1 | couleur
++1 | transparence
++1 | épaisseur
++1 | forme (hippocratisme, dépression, etc.)
++1 | consistance (mou, cassant, friable, etc.)
++1 | décollement, chute
++1 | hématome sous-unguéal
++1 | arrachement, plaie
++1 | autre (à préciser en commentaire)

C'est bien ce résultat de consultation ONGLE (PATHOLOGIE DE) que le médecin devra choisir, en attendant de disposer du résultat du prélèvement de laboratoire qu'il aura prescrit.

EPILOGUE

Le traitement des onychomycoses exige de déterminer à la fois la variété anatomoclinique, la nature du champignon et sa responsabilité. [Thérapeutique dermatologique](#)

Dans le cas présent, le DRC aura été un utile auxiliaire du médecin. L'aide sémiologique apportée lui aura évité de commettre une erreur, car l'image proposée est celle d'un PSORIASIS de l'ongle.

Outil taxinomique permettant de décrire les problèmes pris en charge par le médecin généraliste, outil de gestion du risque, outil de documentation du dossier médical, le DRC est également un assistant zélé rappelant la sémiologie !

POST-SCRIPTUM

Les règles de bonne conduite médicale s'appliquent aux médecins, pas aux patients qui peuvent acheter en pharmacie, sans ordonnance un nouveau médicament, CURANAIL 5 % vernis à ongles médicamenteux : « *indiqué dans le traitement des onychomycoses sous-unguéales distales et latérales modérées, causées par des dermatophytes, des levures ou des moisissures, ne touchant pas plus de 2 ongles, chez l'adulte.* » C'est le patient qui fait son diagnostic et qui se traite !

Nous vivons une époque moderne ! 😊

Drs Pierre FERRU et Michel ARNOULD